# Anatomie der Prostata

Klicken Sie in jeder Abbildung auf die Prostata und Sie haben die Möglichkeit, weitere Anmerkungen und Informationen direkt in der PDF-Datei zu vermerken.

## Der männliche Urogenitaltrakt



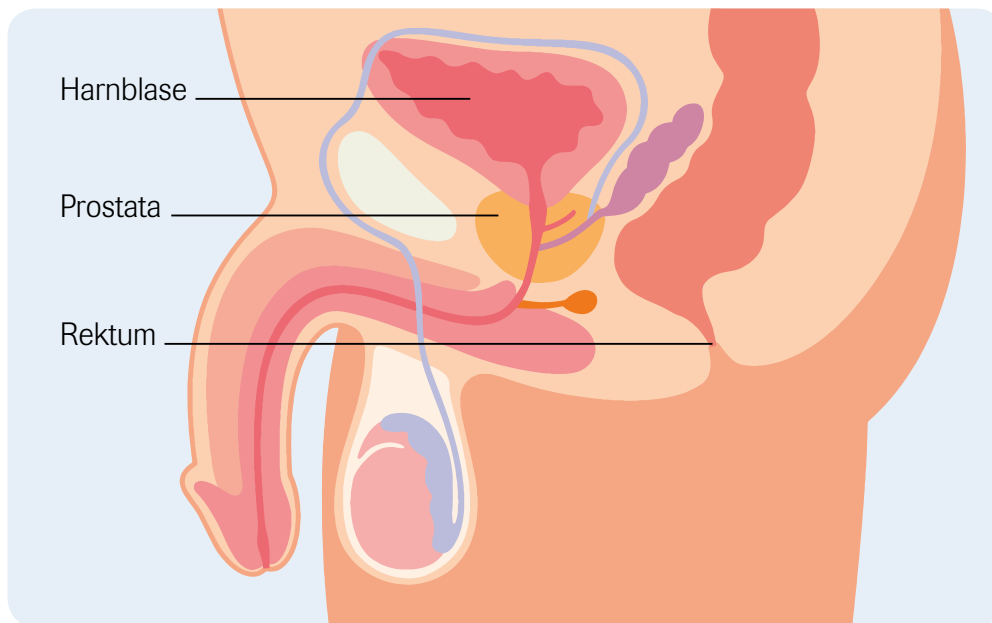

## Das lokal fortgeschrittene Prostatakarzinom

Der Tumor durchbricht die Prostatakapsel ein- oder beidseitig und kann benachbarte Strukturen infiltrieren.



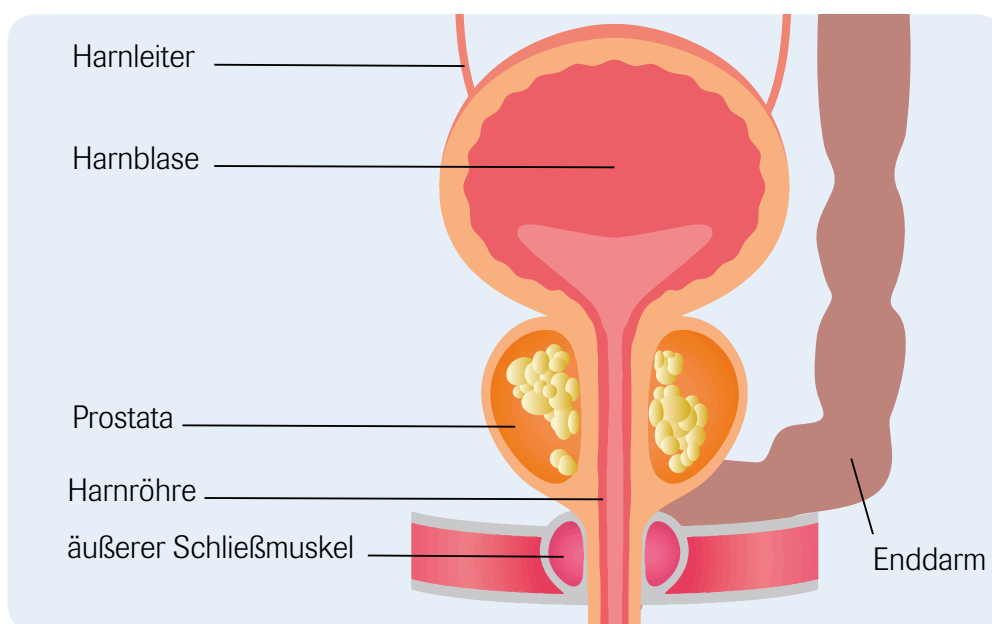

# Regionäre Metastasen (Lymphknoten) und Bildung von Fernmetastasen

